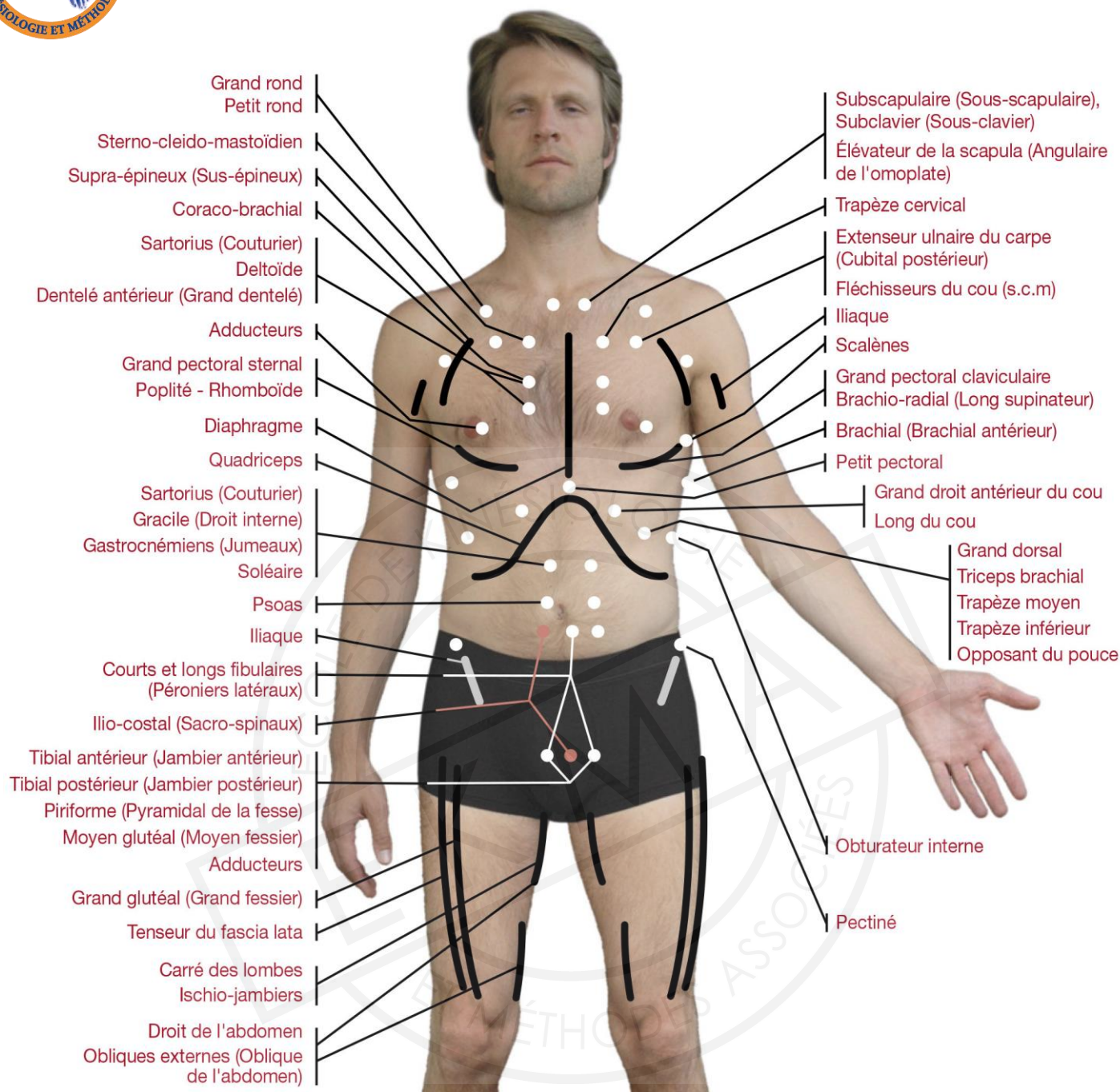




Glande Pituitaire	→	Glabelle
Glande Pinéale	→	Couronne
Thyroïde, Thymus	→	2 ^{ème} et 3 ^{ème} EIC antérieur près du sternum
Sinus	→	2 ^{ème} et 3 ^{ème} EIC à 3 doigts du sternum
Yeux/oreille	→	2 ^{ème} et 3 ^{ème} EIC à 3 doigts du sternum
Cerveau	→	haut des bras
Hypothalamus	→	pli axillaire
Menstruation, cycle	→	4 ^{ème} et 5 ^{ème} EIC derrière le mamelon
Pylore	→	6 ^{ème} et 7 ^{ème} EIC à gauche
Surrénale	→	5 cm haut et 2,5 cm ext. Nombril
Fonction sexuelle	→	Crête iliaque, os du pubis
Circulation	→	Extérieur des cuisses